

PRZYPADKI KLINICZNE

Dr Ivan Messineo
Specjalista fizjoterapeuta



Parma, 23 października 2021 r.

PRZYPADEK KLINICZNY 1

- Pacjent w wieku 16 lat
- Gimnastyka artystyczna
- Ból przed zawodami (I miejsce)
- Nasilenie bólu po zawodach, trudności z oparciem, brak skręcenia, ale zmienione oparcie podszwowe
- MR: obrzęk w okolicy kostki przyśrodkowej piszczeli



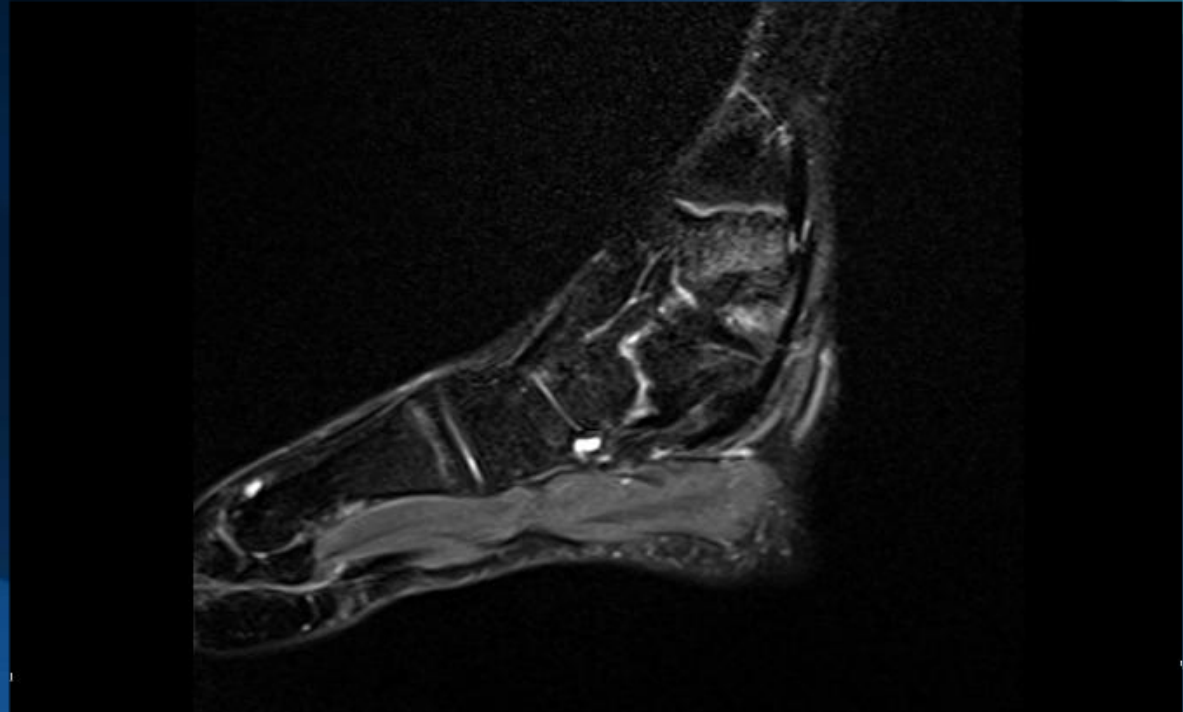

ZASTOSOWANA TERAPIA

- Pompa diamagnetyczna CTU 18
- 3 sesje tygodniowo
- Bandaż funkcjonalny
- Częściowe obciążenie
- Odpoczynek funkcjonalny
- Laser AP (zapalenie pochewki ścięgna strzałkow



POPRAWA

- Powrót do aktywności
- Poprawa kliniczna

Przed leczeniem

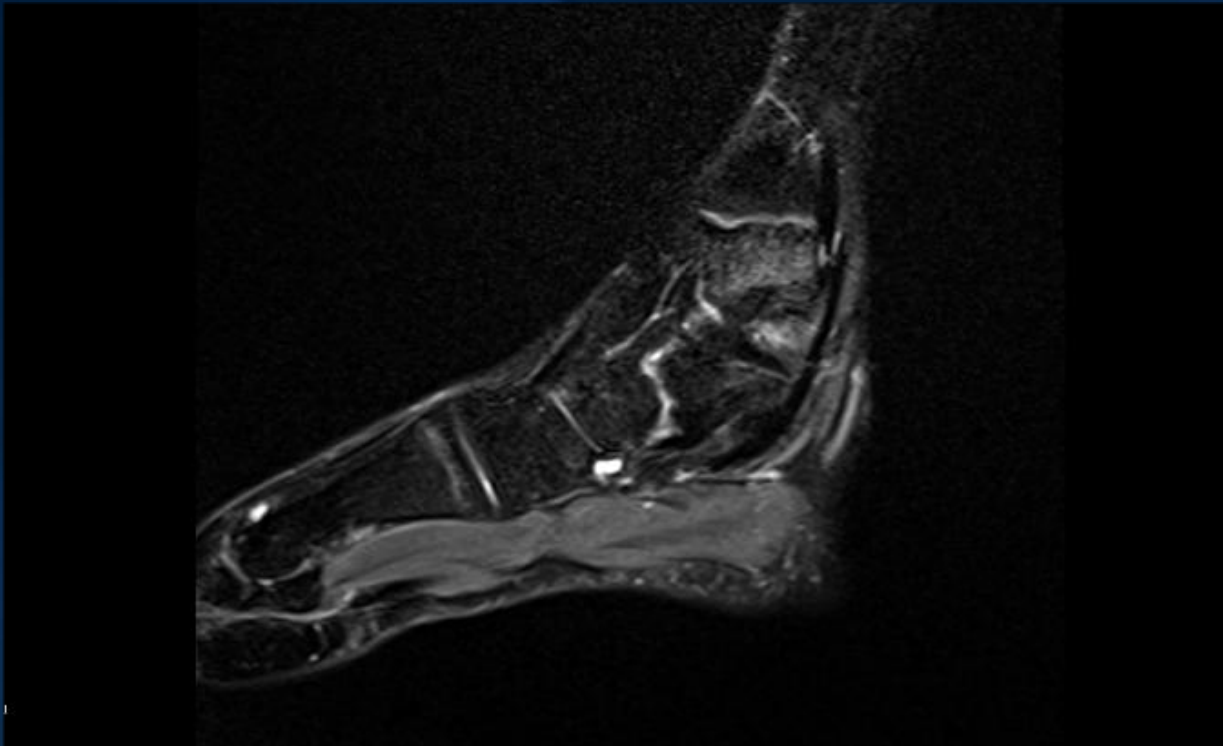

Miesiąc później



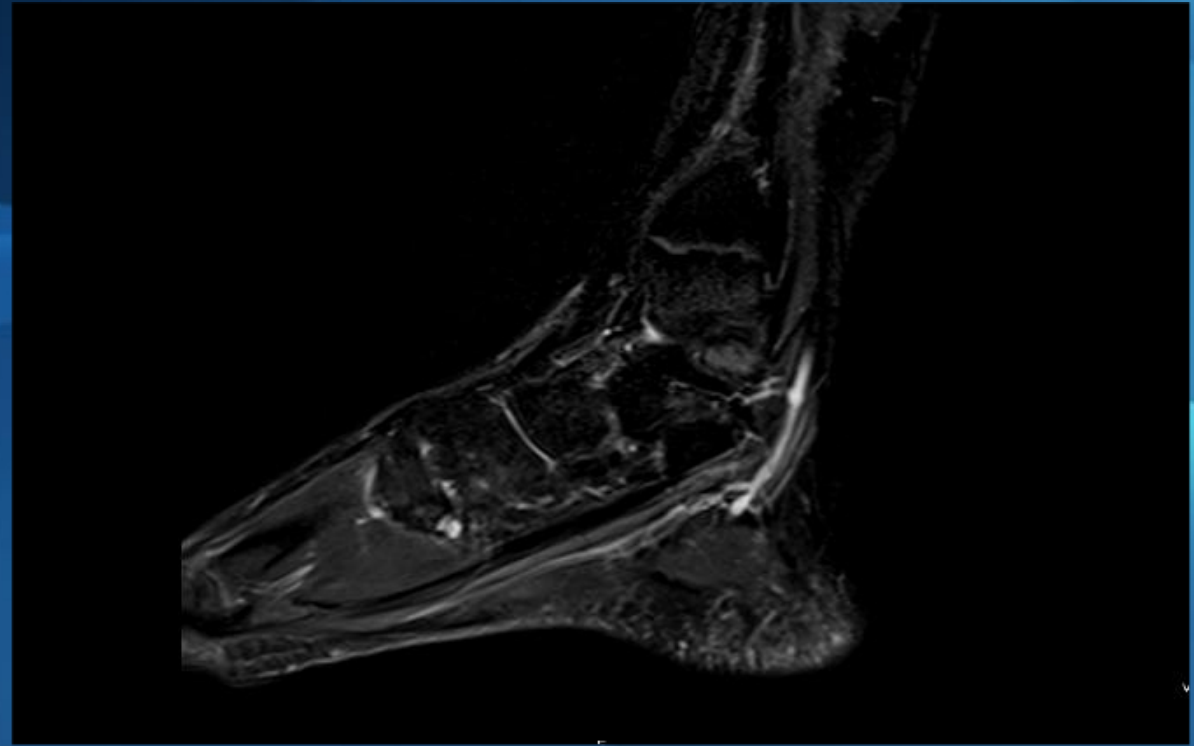

PRZYPADEK KLINICZNY 2

- 65-letni pacjent
- Nie uprawiasz sportu, spacerujesz w weekendy
- Nieprawidłowe ułożenie stopy, które nigdy nie zostało skorygowane
- Ból po całym lecie chodzenia w klapkach
- Ból kości klinowej III, kości łódkowatej bez urazów
- Umiarkowany obrzęk z kryteriami Budapest dla algodystrofii +++
- Wniosek o wykonanie rezonansu magnetycznego, przepisanie kłodronianu



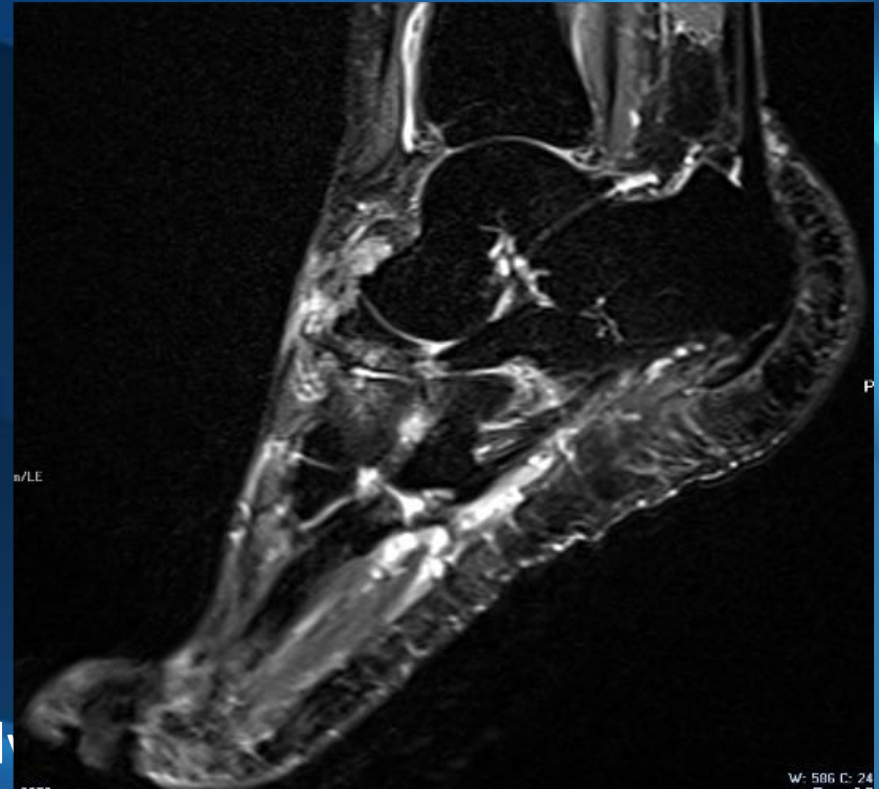

ZASTOSOWANA TERAPIA



- Pompa diamagnetyczna CTU 18
- 3 sesje tygodniowo
- Obciążenie zachowane dzięki butom gimnastycznym
- Odpoczynek funkcjonalny
- Laser AP na podeszwę stopy
- Fokalne fale uderzeniowe 1 raz w tygodniu na poziomie kości łódeczkowatej i klinowej

POPRAWA

Przed leczeniem

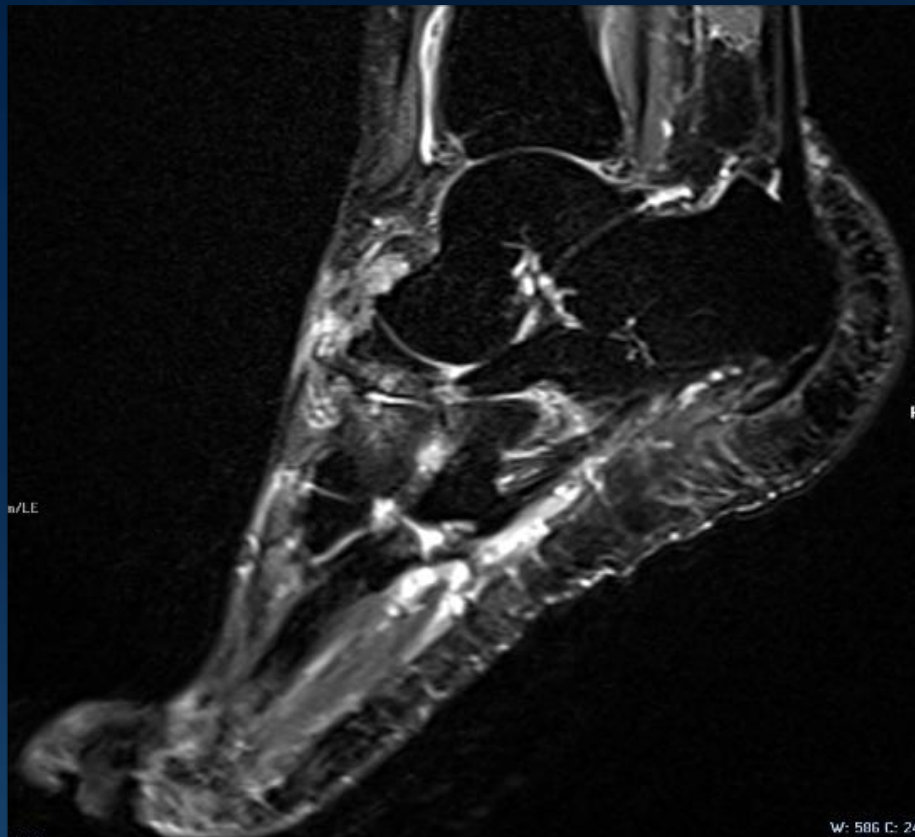

Miesiąc później



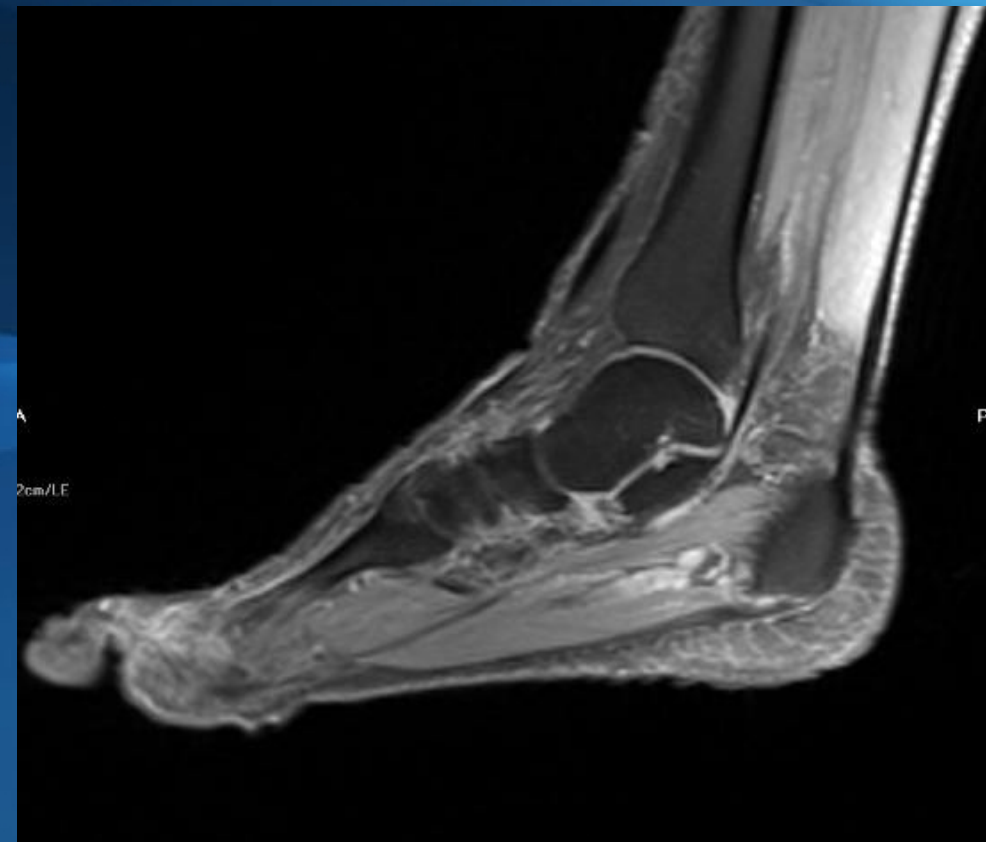

PRZYPADEK KLINICZNY 3

- Pacjent w wieku 75 lat
- Wcześniej uprawiał umiarkowaną aktywność fizyczną 2 razy w tygodniu
- Znaczna skolioza
- Przyjmuje witaminę D 25000 j. 2 razy w miesiącu
- Upadek w domu
- Złamanie przedniej ściany kręgu L3

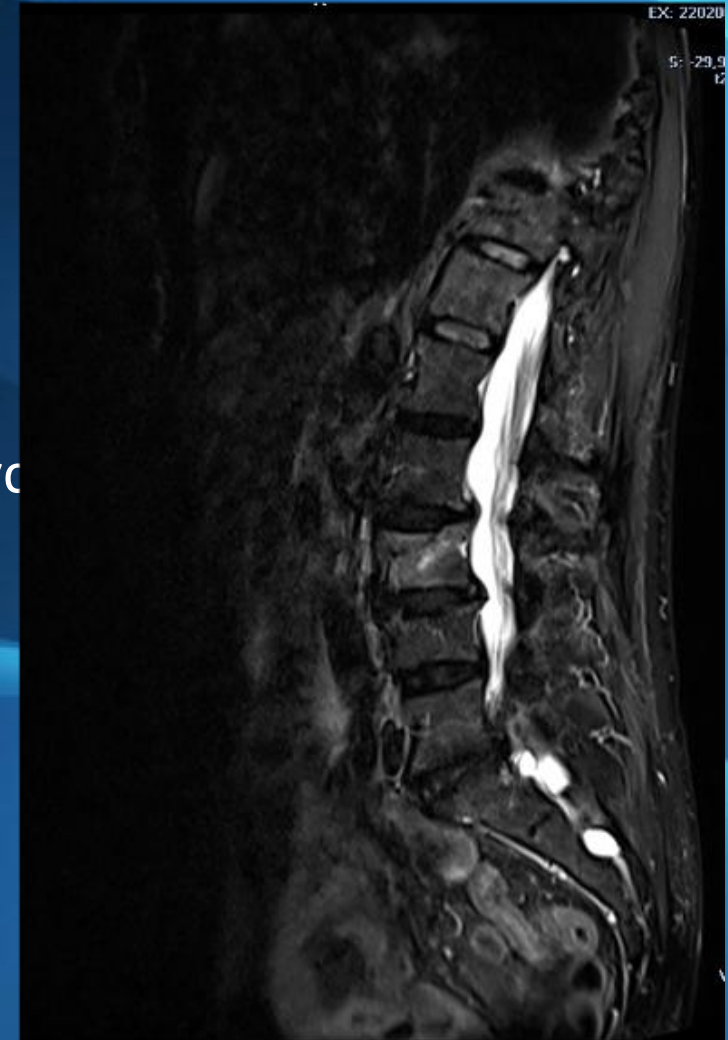

ZASTOSOWANA TERAPIA



- Gorset C35 (źle tolerowany i źle stosowany)
- Witamina D 25OH 8 kropli dziennie
- Zaproponowano kłodronian 1 fl im, nie wykonano z powodu bólu po zastrzyku (zresztą normalnym)
- Pompa diamagnetyczna CTU 18
- 3 sesje tygodniowo (zgłoszona poprawa w zakresie bólu już po 2 tygodniach)

POPRAWA



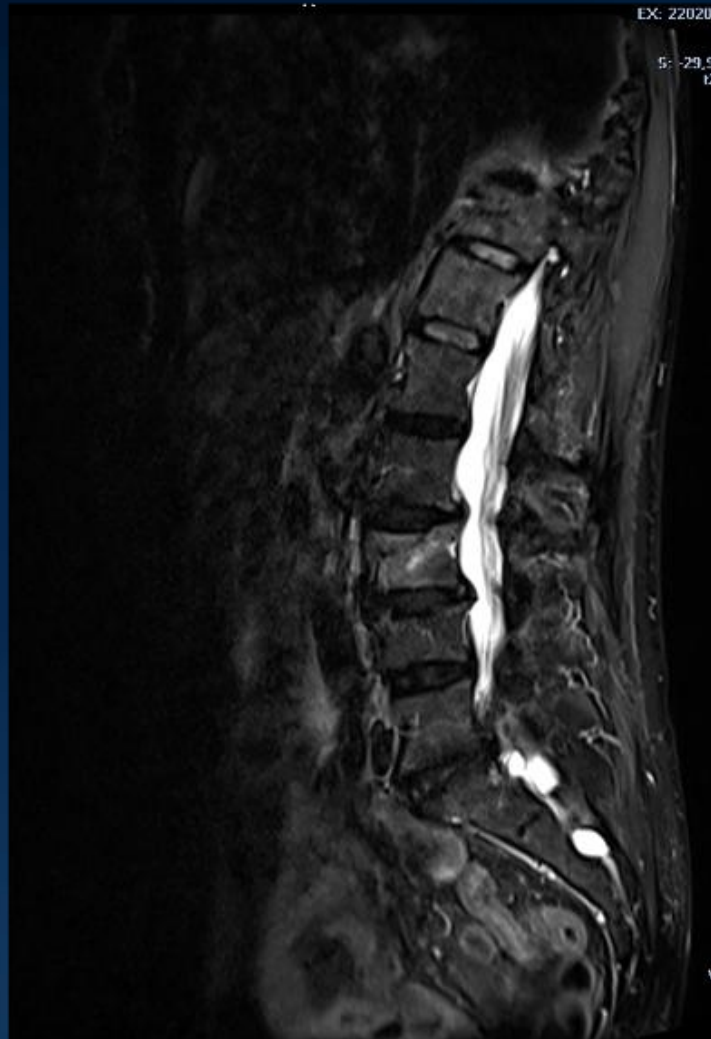

Przed zabiegiem

Miesiąc później



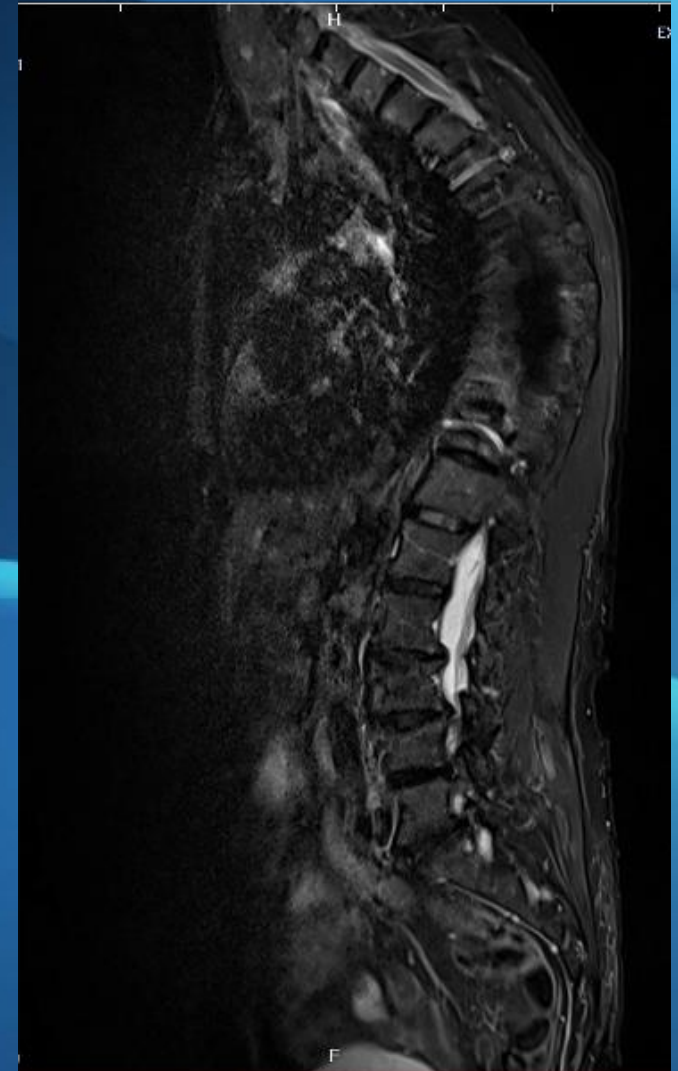

PRZYPADEK KLINICZNY 4

- Pacjent w wieku 80 lat
- Były sportowiec
- Wypadek
- Ból krzyżowy
- Brak wyraźnego obrzęku



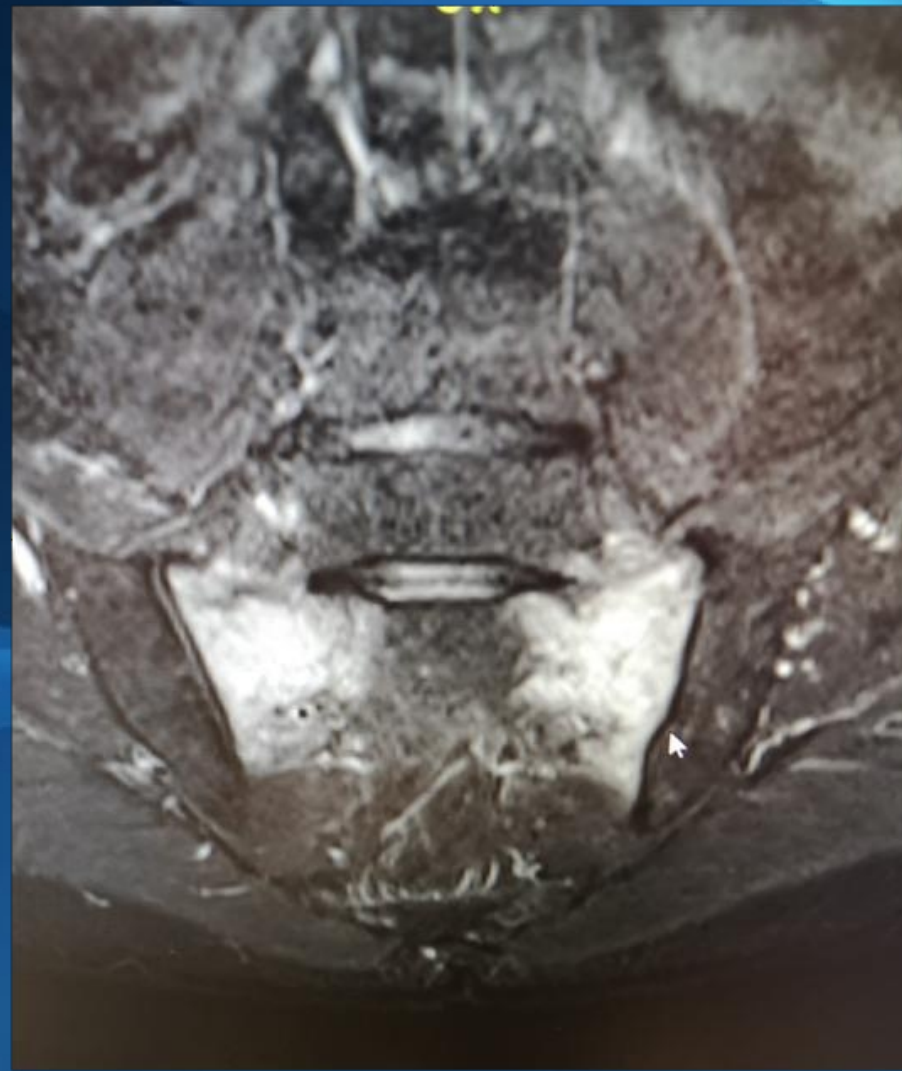

ZASTOSOWANA TERAPIA

- CTU 18, 2 sesje tygodniowo
- Odpoczynek funkcjonalny

Miesiąc później



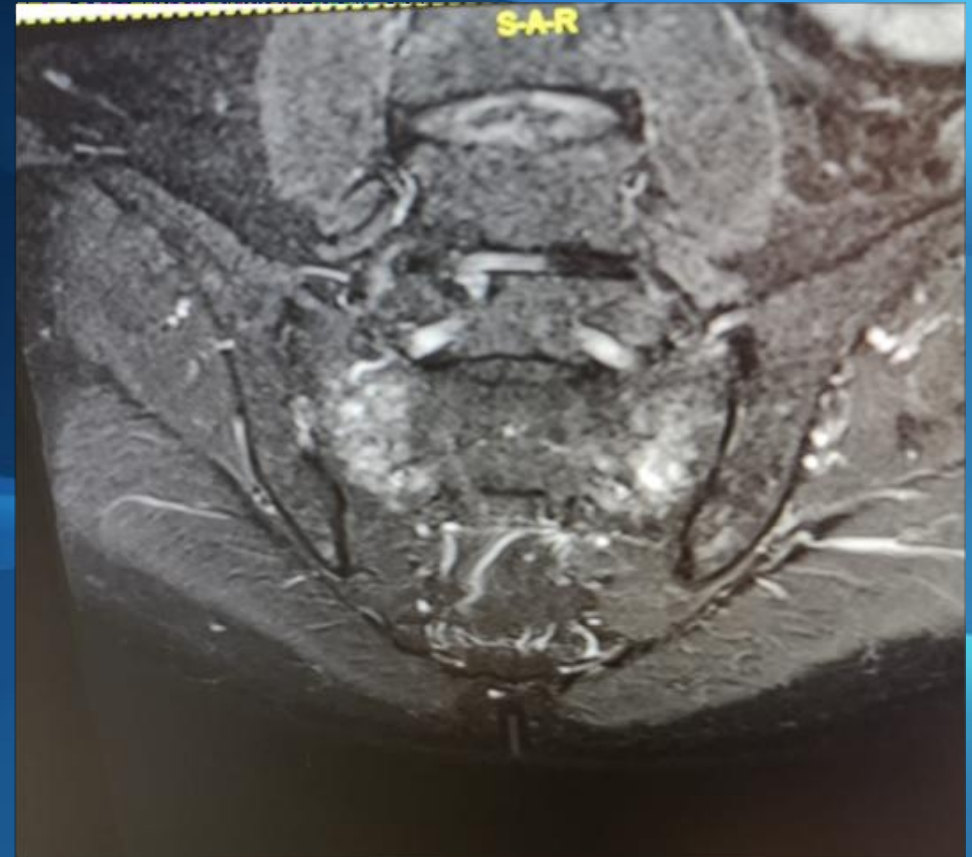

PRZYPADEK KLINICZNY

- Pacjent w wieku 55 lat
- Złamanie V śródręcza
- Synteza za pomocą drutu Kirschnera
- Ocena po usunięciu drutu Kirschnera z zaleceniem fizjoterapii



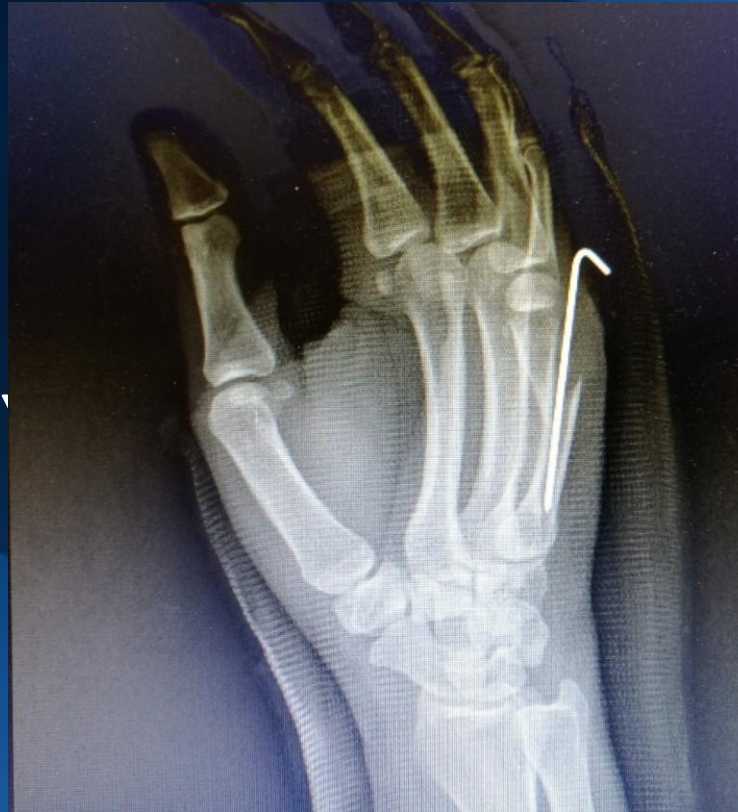

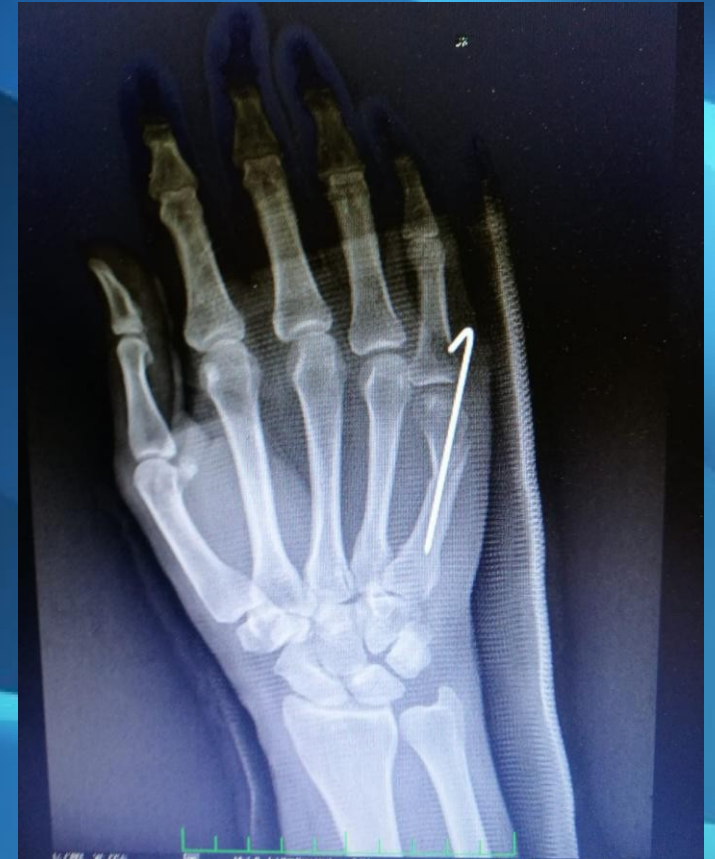

OCENA

- Brak zrostu kostnego
- Ruchome kikuty podczas oceny
- Ból i obrzęk
- Wniosek o wykonanie rezonansu magnetycznego

Esame eseguito

RISONANZA MAGNETICA MANO DS

Data esame

13/06/19

T.S.R.M.

Diego

Protocollo

731866

Si prende visione di precedente esame Rx mano destra del 10/06/2019.

Il reperto Rx precedentemente descritto di esito fratturativo spiroide con angolazione dei monconi di frattura del terzo distale del 5° metacarpo a livello diafisario appare confermato all'attuale esame RM che evidenzia altresì la presenza di un intenso edema osseo interessante in toto il 5° metacarpo stesso.

Non sono apprezzabili ulteriori alterazioni patologiche del trofismo osseo.

Non sono presenti lesioni tendinee o capsulo-ligamentose.

Non vi sono versamenti intrarticolari.

Nei limiti i profili condrali.

Integre le masse muscolari.

Non vi sono segni RM di espansi con caratteri di evolutività.

Necessario parere clinico specialistico ortopedico.

Termine referto.



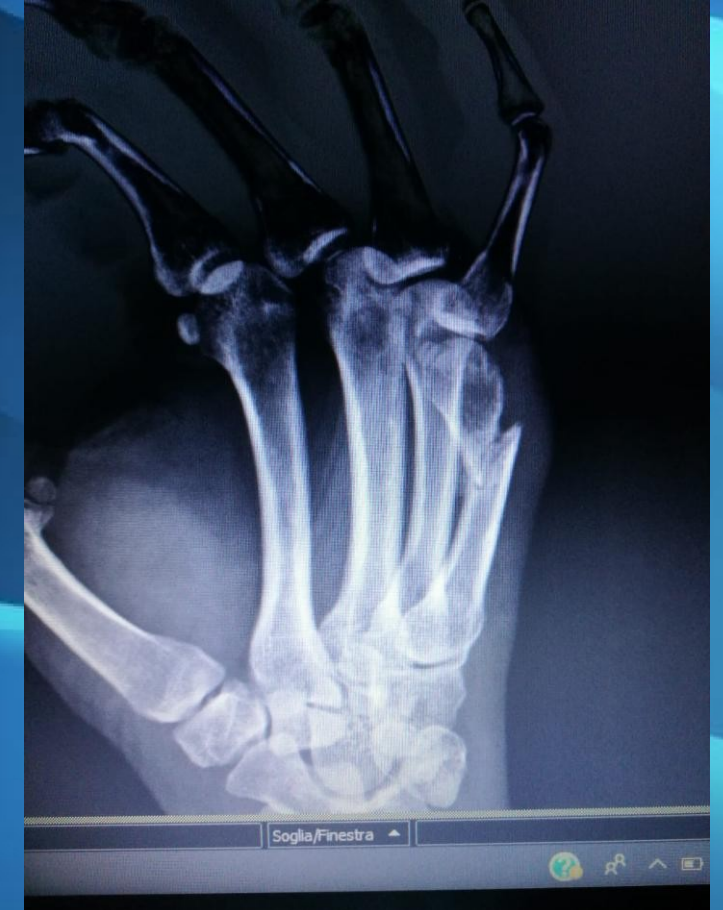

WYKONANA TERAPIA

- Założenie indywidualnie dopasowanego aparatu ortodontycznego z tworzywa termoplastycznego
- Proponowane leczenie CTU18
- 3 sesje tygodniowo przez miesiąc
- Nie przepisano klodronianu 1 fl im tygodniowo



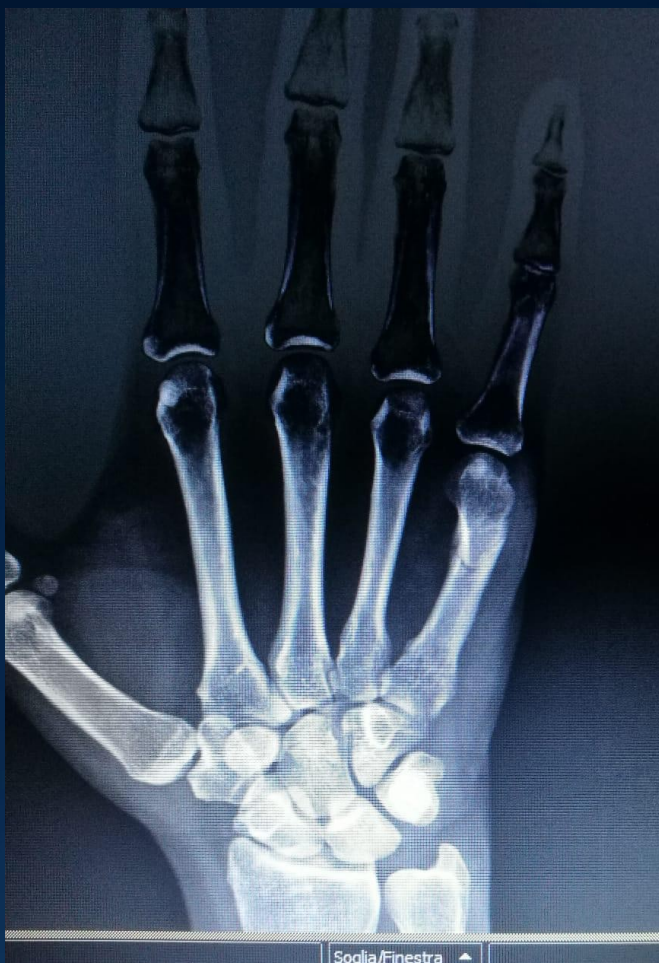

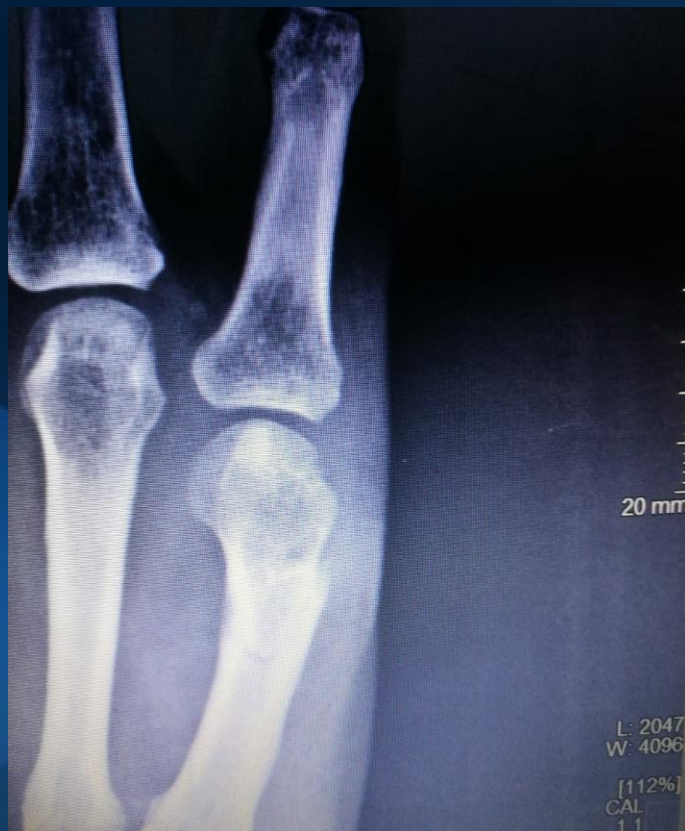

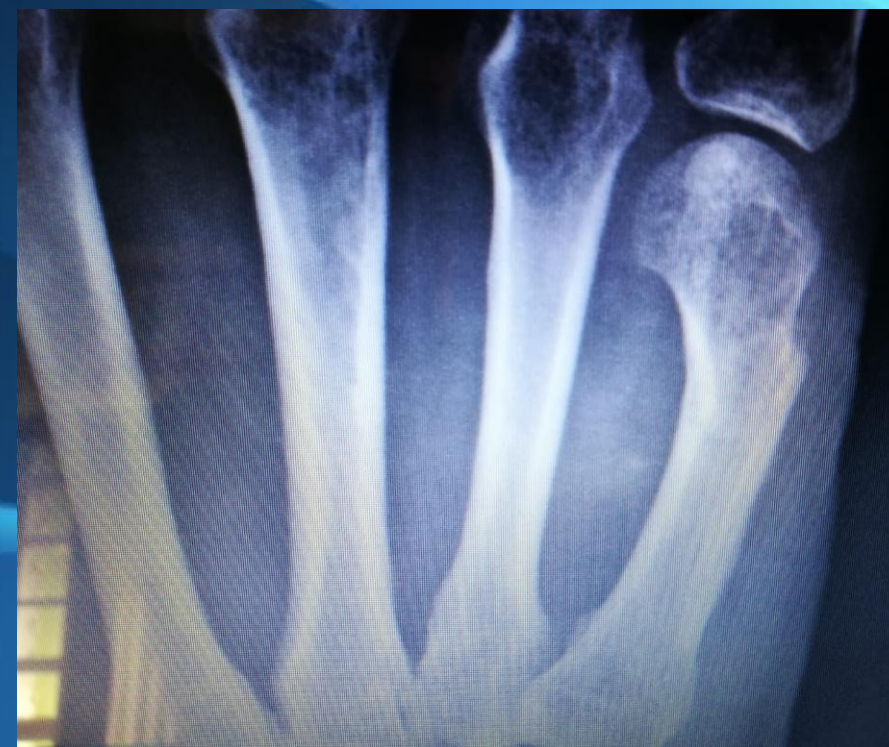

PRZYPADEK KLINICZNY 6

- Pacjent w wieku 17 lat
 - Podwichnięcie rzepki zewnętrznej
 - Ból i obrzęk zewnętrznego kłykcia kości udowej
 - MR
-
- Proponowane leczenie CTU Mega 18
 - 3 sesje tygodniowo przez miesiąc



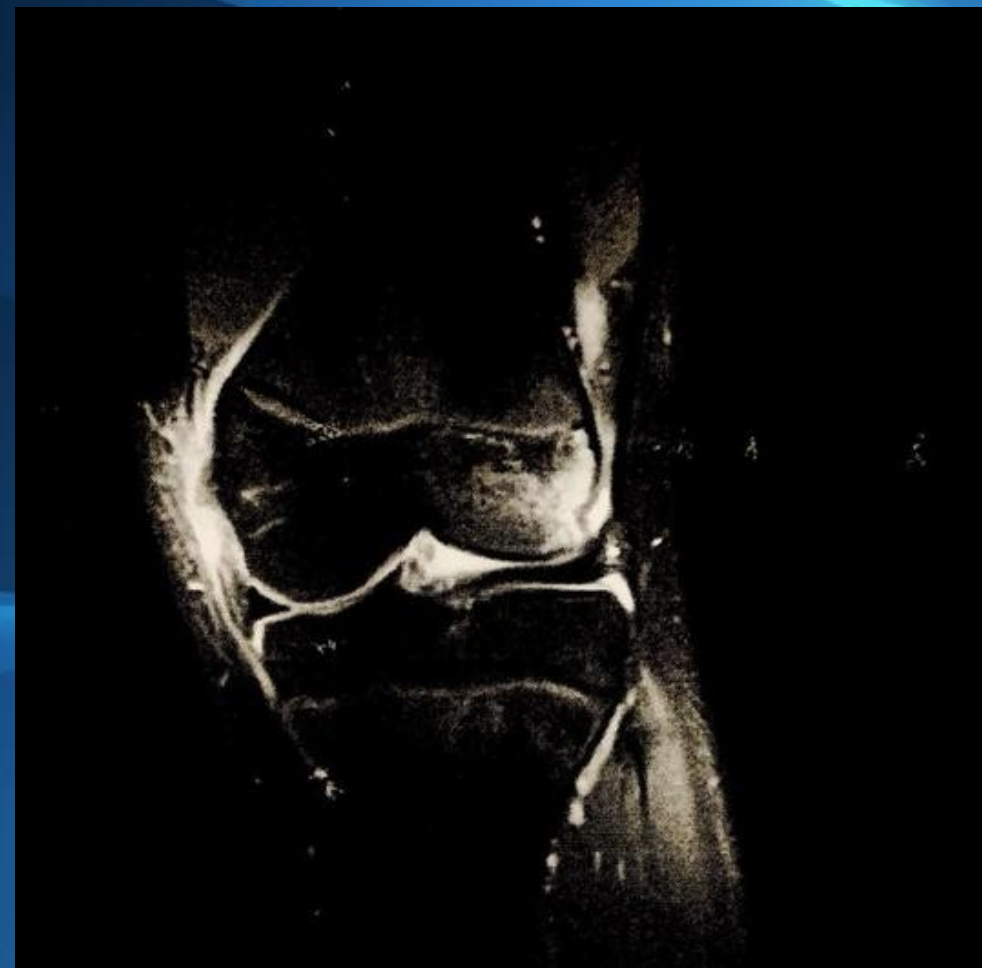

DZIĘKUJEMY ZA
UWAGĘ