PRZYPADEK KLINICZNY

Pacjent:
Zawodowy siatkarz
reprezentacji Włoch U19

Diagnoza:
Obrzęk kości

Leczenie: Pompa
diamagnetyczna



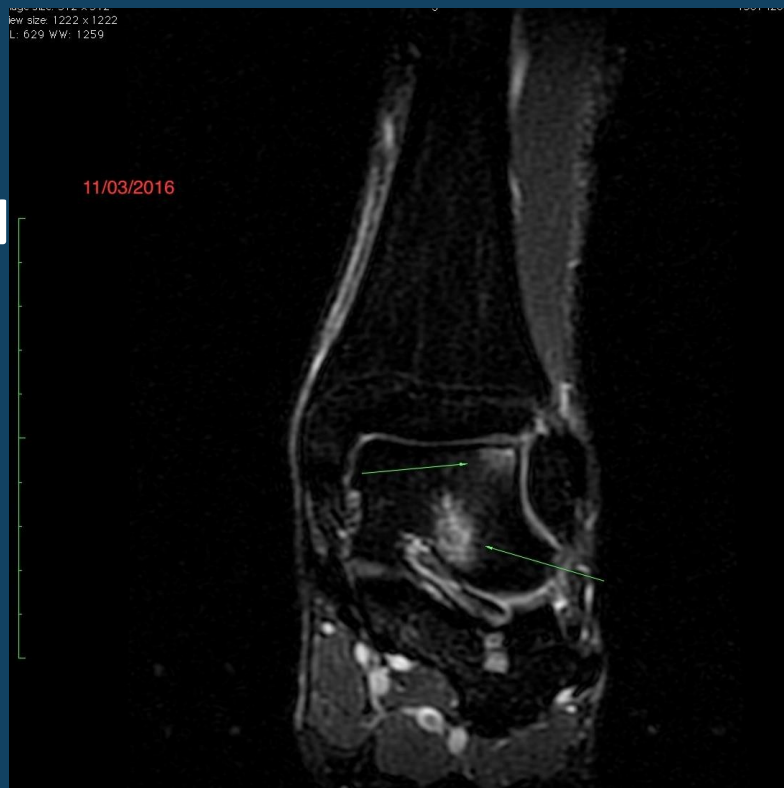

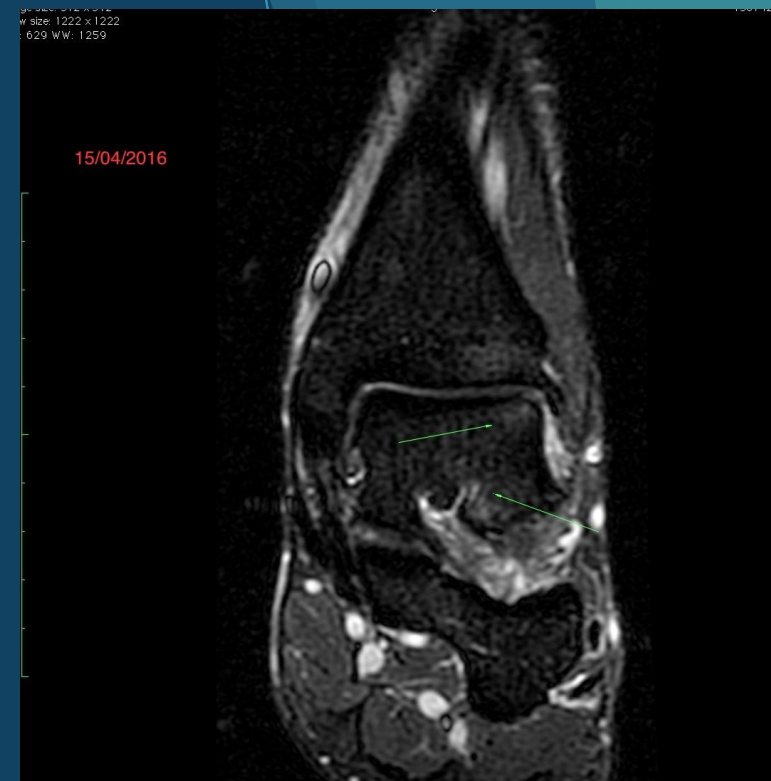

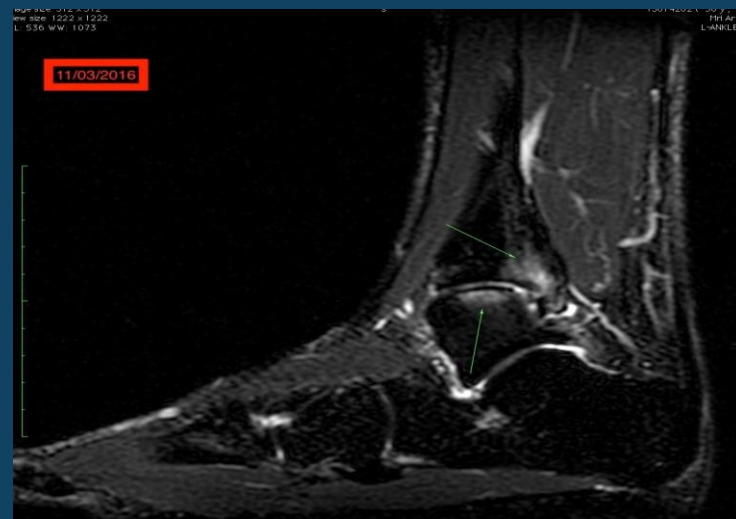

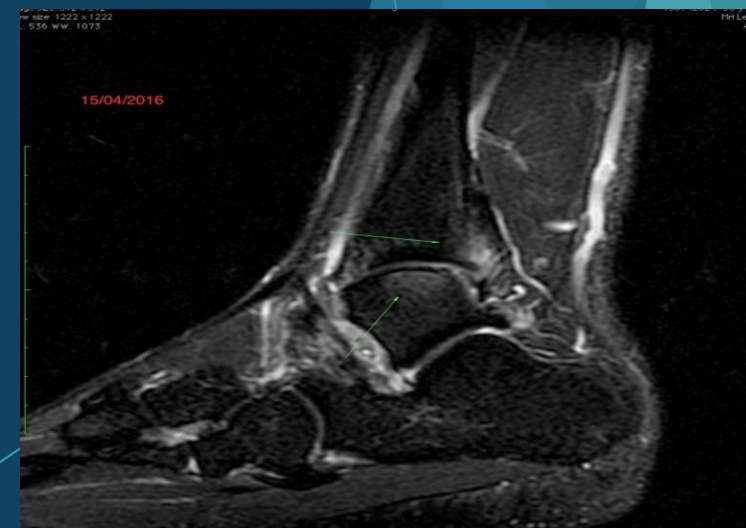

PRZYPADEK KLINICZNY 2

- Pacjent: koszykarz (seria B), 25 lat
 - Diagnoza: skręcenie kostki 2. stopnia
 - Leczenie: pompa diamagnetyczna



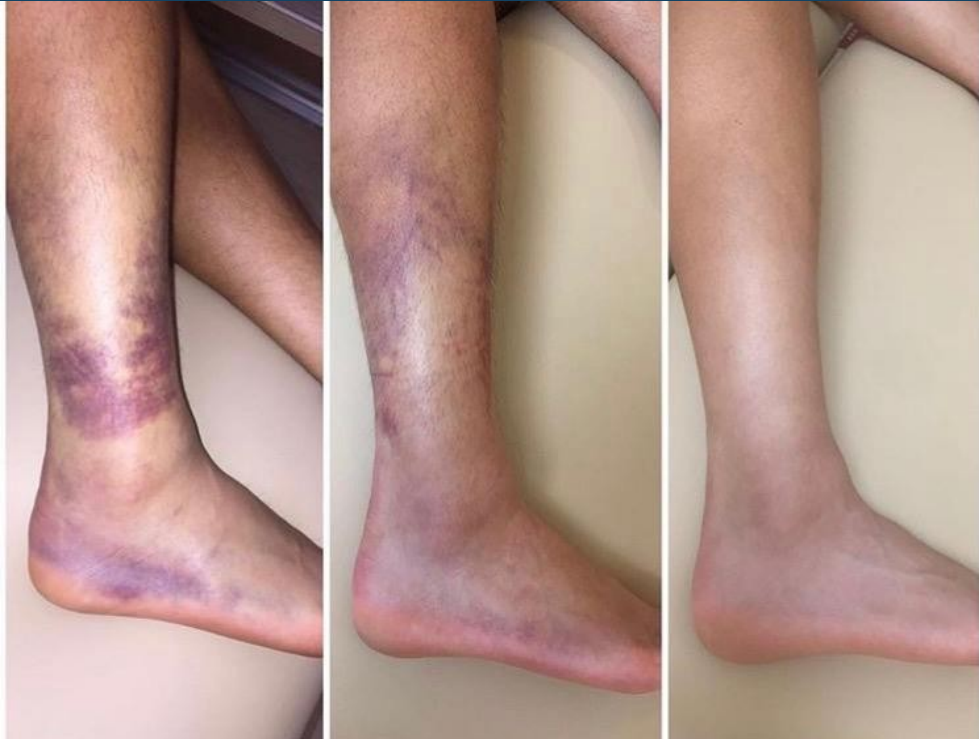

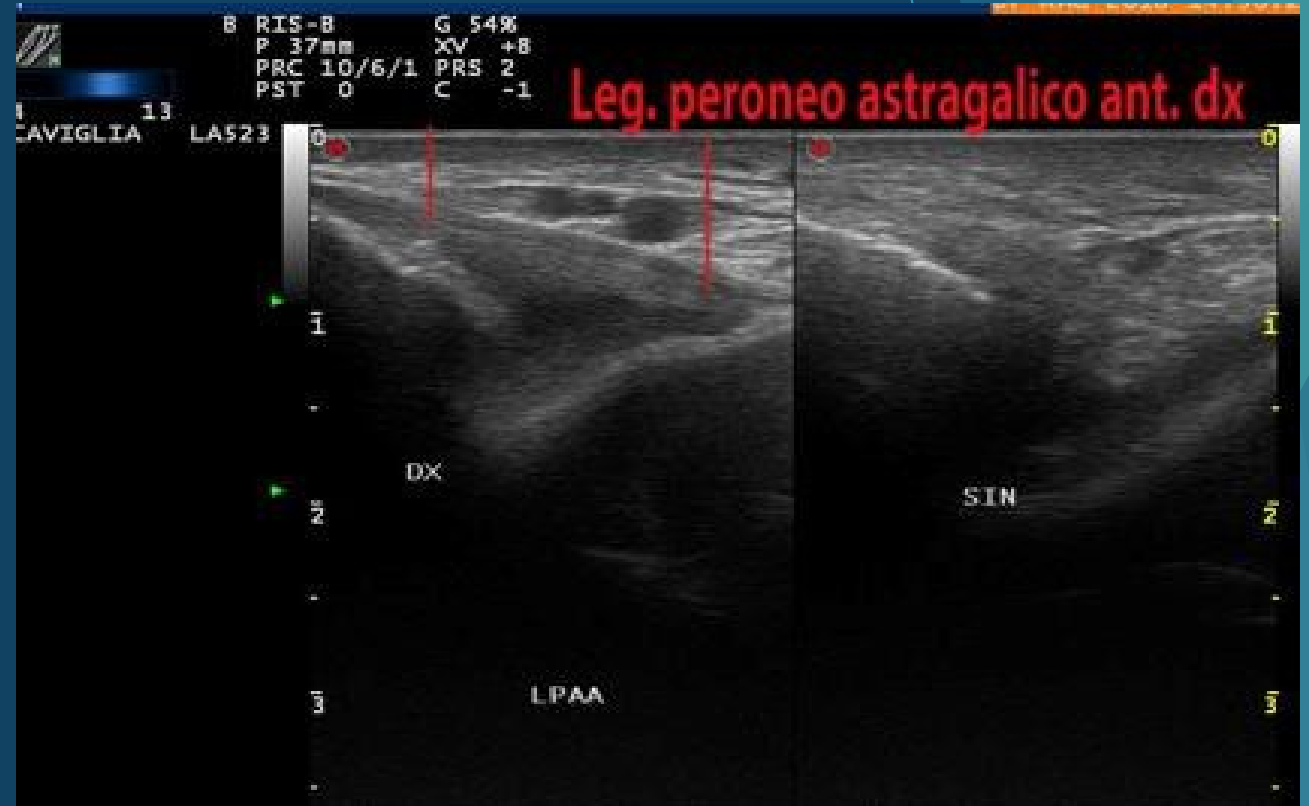

PRZYPADEK KLINICZNY

3

Pacjent:
kobieta, 65 lat, palaczka

Diagnoza:
potrójne złamanie
(promieniowe, łokciowe,
ramienne)

Leczenie:
pompa diamagnetyczna

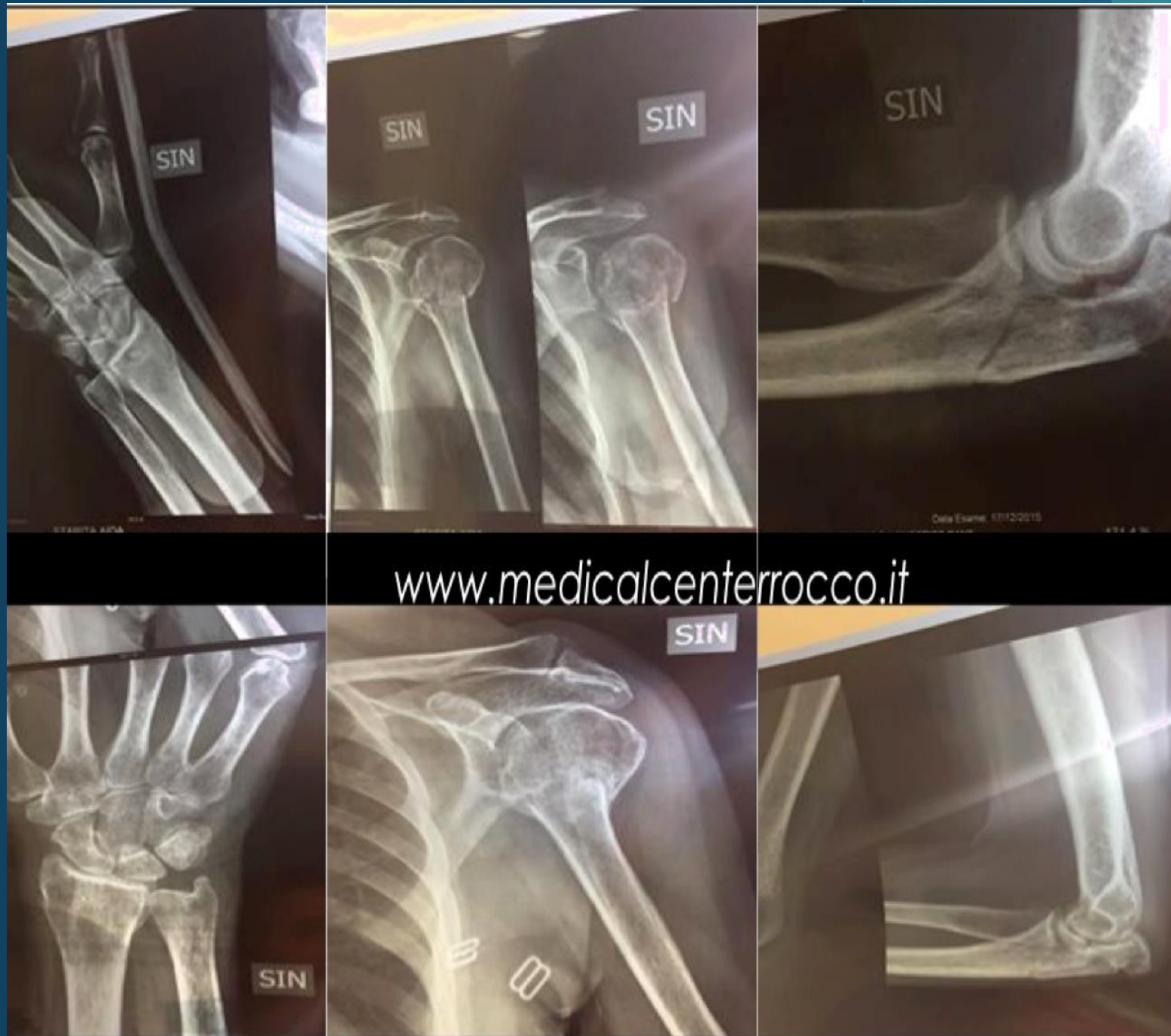

PRZYPADEK KLINICZNY 5

Pacjent:
hokeista (reprezentant Norwegii)

Diagnoza: osteopubalgia

Leczenie: pompa
diamagnetyczna



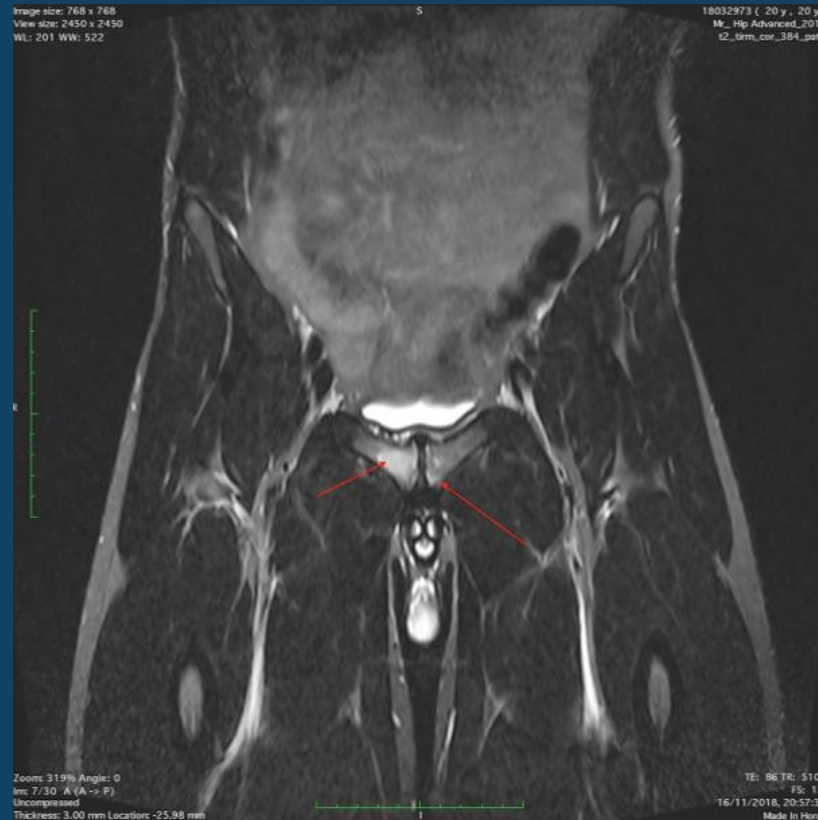

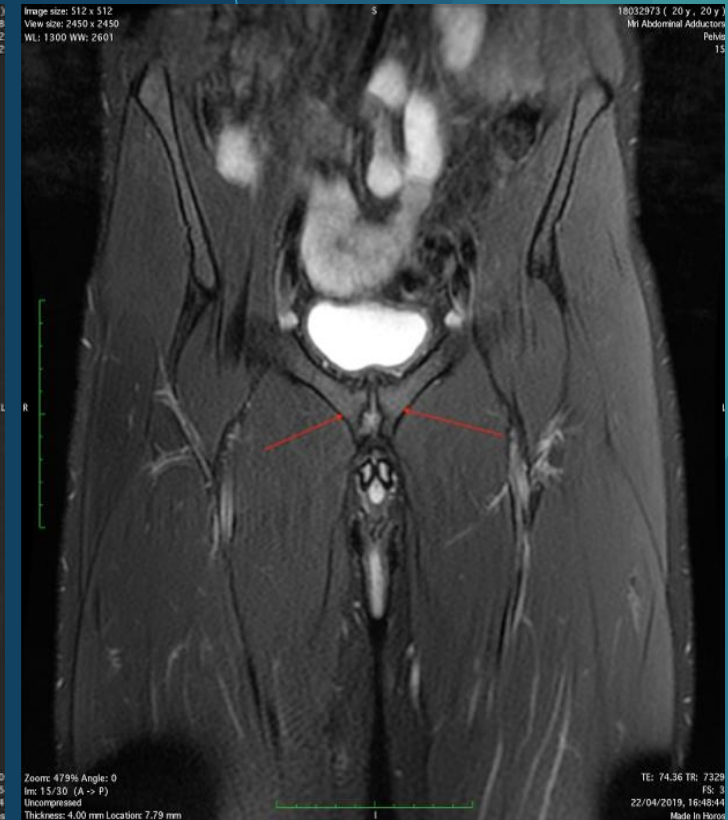

PRZYPADEK KLINICZNY 9

- Pacjent: były kolarz, 45 lat
- Diagnoza: osteoporoza nasady kości udowej i szyjki kości udowej
- Leczenie: pompa diamagnetyczna

Podejrzewając ból podudzia pochodzenia kręgowego, wykonaliśmy rezonans magnetyczny kręgosłupa



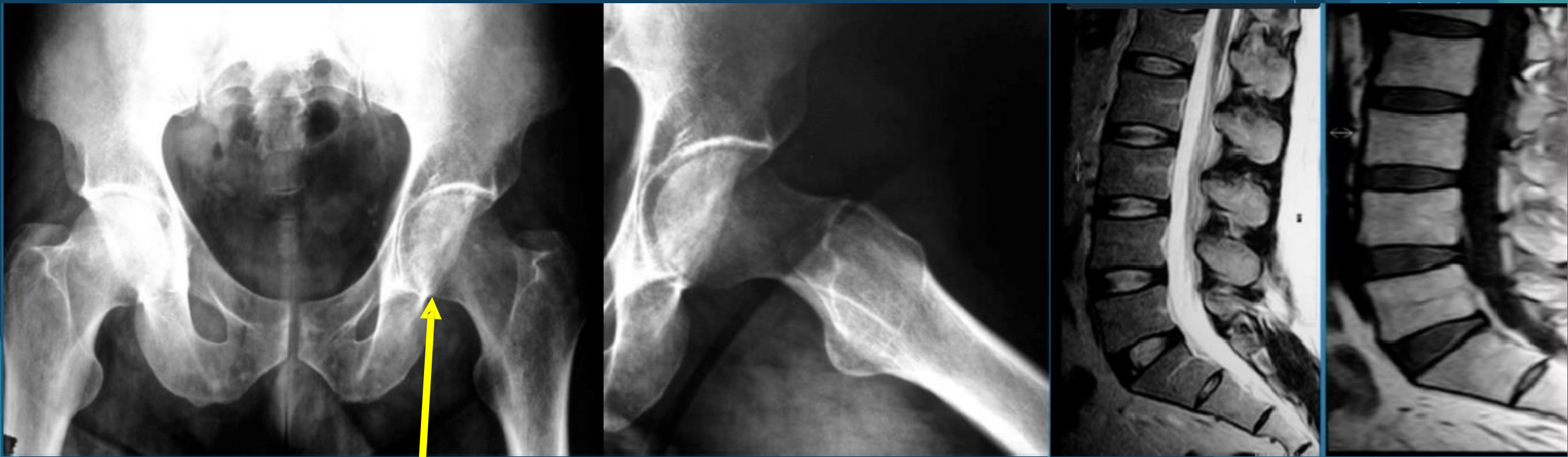

PRZYPADEK KLINICZNY 9

MRI 11-10-18



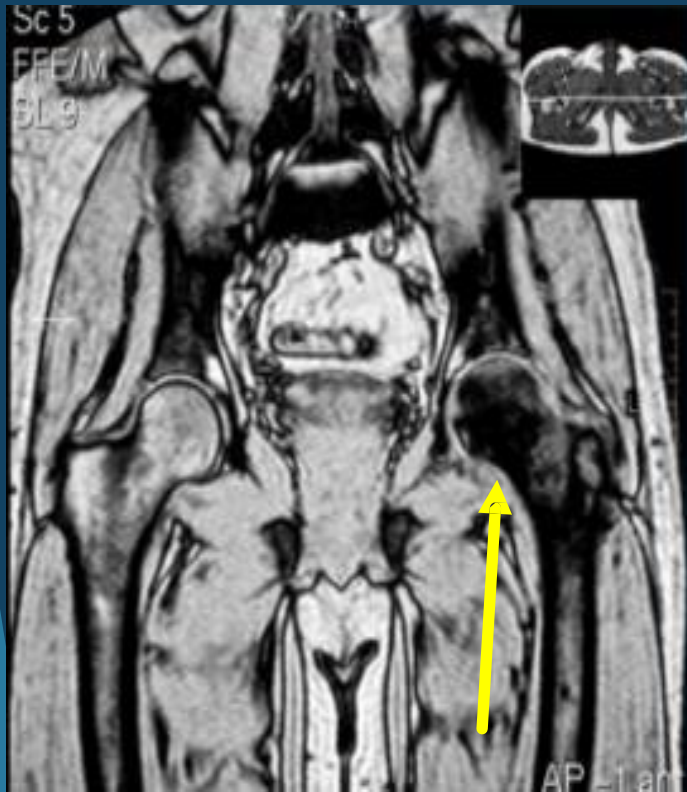

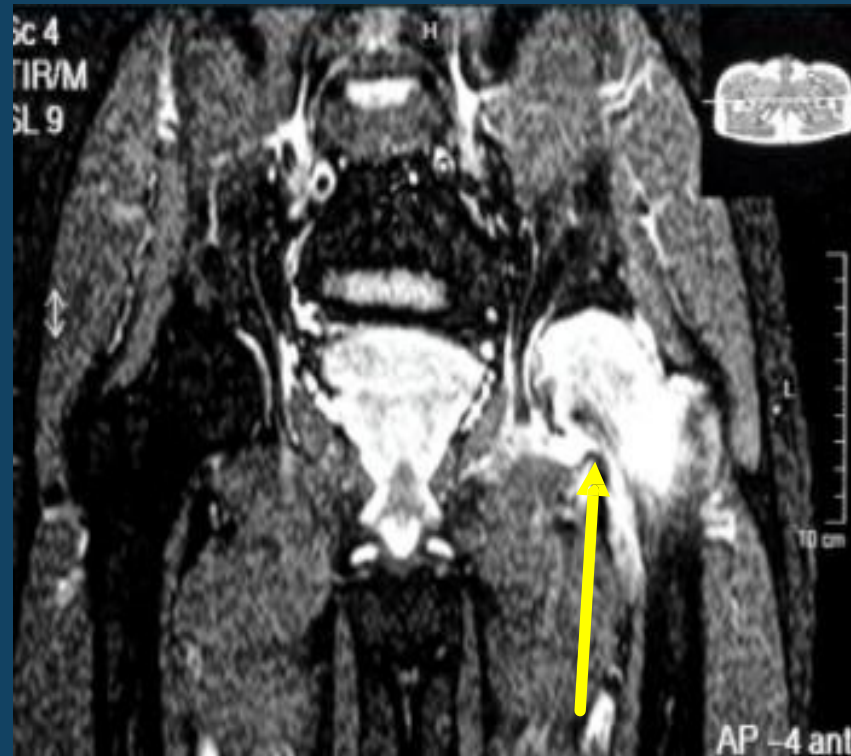

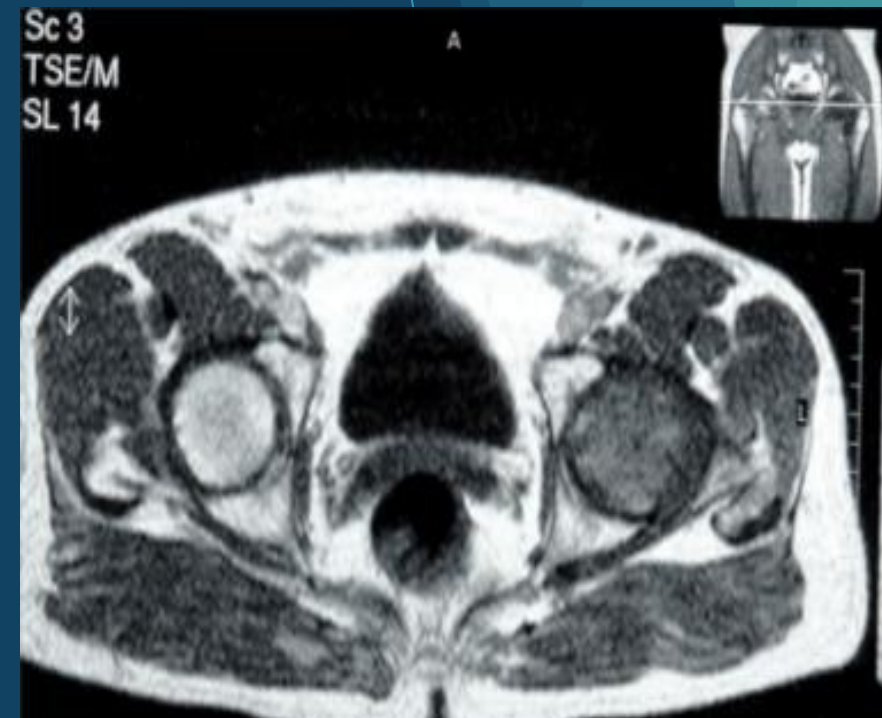

PRZYPADEK KLINICZNY 9

MRI 17-12-18

Po 20 sesjach z pompą diamagnetyczną

